



Verarbeitungsfeld Zuchtbuchamt

Posteingang: 21.05.2015

bezahlt:

AT verschickt:

## Befundbogen Röntgenuntersuchung - Gutachten nach FCI

**BITTE ANKREUZEN:** Hüftgelenkdysplasie (HD)  Ellbogendysplasie (ED)  Spondylose

## Certificate of Elbow dysplasia (ED) examination - Hip dysplasia (HD) examination

Tier (Mindestalter 15 Monate)

Eigentümer

Rasse: Groenendael

Name: Christiane Menges

Name: Isildur de Loups de Mousette

Adresse: Schlossplatz 4

Zb.-Nr.: ROI 13B1323

PLZ, Ort: 68723 Schwetzingen

Chip Nr.: 380260002098392 ITA

Wurfstag: 30.04.2013 Rüde  Hündin

### Bestätigung des Besitzers/Eigentümers:

Die Röntgenaufnahmen des obengenannten Hundes werden mit Einsendung Eigentum des Zuchtvereins (DKBS). Der Eigentümer/Besitzer bestätigt mit seiner Unterschrift die Identität des geröntgten Hundes und ist mit der Veröffentlichung der Untersuchungsergebnisse einverstanden. Weiterhin versichert der Eigentümer/Besitzer, dass bei dem obengenannten Hund bisher keine Operationen oder Manipulationen vorgenommen wurden, die geeignet sind, die Darstellung der Gelenke zu beeinflussen

10.04.15  
Datum, Unterschrift  
Eigentümer/Besitzer

### Bescheinigung des Röntgentierarztes

Es wird bescheinigt, dass die Ahnentafel vor Anfertigung der Röntgenaufnahmen vorgelegt wurde. Die Chip.-Nr. bzw. Tätowierung des Hundes wurde überprüft, sie ist mit den Angaben der vorliegenden Ahnentafel identisch. Weiterhin wird bestätigt, dass der untersuchte Hund ausreichend bis zur Muskeler schlaffung sediert-anästhesiert wurde. Es wurden keine unerlaubten Techniken angewendet. Der Röntgentierarzt verzichtet zugunsten des Zuchtvereins (DKBS) auf Eigentums- und Urheberrechtsansprüche an den Röntgenaufnahmen.

Dr. Ursula Senn  
Dr. Thomas Busse  
Tierärzte  
Hismarckstr. 33  
68723 Plankstadt  
Tel: 06202 - 25200  
10.04.15  
Datum, Stempel, Unterschrift  
Röntgenarzt

Bemerkungen

### Befunde:

#### HD-Befund / HD (Hip Dysplasia) examination:

#### ED-Befund / ED (Elbow-Dysplasia) examination

Frei		Übergangsform		Leichte HD		Mittlere HD		Schwere HD	
A1	A2	B1	B2	C1	C2	D1	D2	E1	E2
x									

	0	Grenzfall Übergangsform	I	II	III
ED Grad rechts	x				
ED Grad links	x				

### Bemerkungen, weitere Befunde

Röntgenqualität: Asymmetrie, ED: craniocaudale RÖ.-aufnahmen beider-  
Spondylose: - seits ohne Pronation  
Hodenstatus: links  rechts  keine

Reg.Nr. 146

Datum: 18.04.2015

Unterschrift/Stempel d. Gutachters, autorisiert durch GRSK e.v.



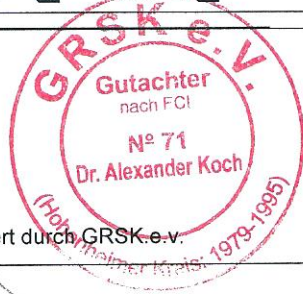

Digitale Röntgenbilder bitte ausschließlich über das Internetportal [www.myvetsxl.com](http://www.myvetsxl.com) verschicken. Den ausgefüllten HD-ED-Bogen bitte per Post versenden. Röntgenbilder auf CD sind nicht zulässig!

Der vollständig ausgefüllte Bogen ist mit den dazugehörigen Röntgenbildern ohne Ahnentafel zu senden an: Dr. Alexander Koch, Osterwiese 10, 21409 Embsen-Oerzen